Лёгкие. Вследствие выхода (диапедеза) эритроцитов из гиперемированных венозных сосудов возникает гемосидероз, а также диффузное разрастание соединительной ткани в межалвеолярных перегородках, вокруг бронхов и сосудов, что придаёт органу буроватую окраску и плотную консистенцию — развивается бурая индурация лёгких. В мокроте больного при микроскопическом исследовании обнаруживают [гемосидерофаги](#) — клетки сердечной недостаточности (сердечных пороков). Нарастанию склеротических процессов способствует и недостаточность лимфатической системы, вначале резорбционная, а затем и механическая из-за заполнения лимфатических капилляров сидерофагами. Фиброзу ткани способствует склерогенный эффект SH-ферритина, входящего в состав гемосидерина, и обладающего к тому же вазопаралитическим действием. Всё это ещё больше увеличивает венозный застой.



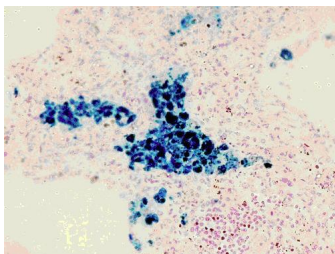

Бурая индурация лёгких. Реакция Перлса

□ Почки. Развивается цианотическая индурация. Она обусловлена венозным застоем и лимфостазом, особенно выраженными в мозговом веществе вследствие сброса крови по юкстамедуллярному шунту. Почки увеличены в размерах, плотные, синюшные. При

хронической сердечно-сосудистой недостаточности усилению капиллярно-паренхиматозного блока в почках способствует снижение ударного объёма [сердечного выброса](#), что приводит к уменьшению почечного кровотока, увеличению гипоксии и стимулирует ренин-ангиотензиновую систему. Её активация вызывает спазм внутривисцеральных артерий, что усиливает дистрофию эпителия канальцев и активизирует склероз стромы органов.

□ Селезёнка. Происходит увеличение в размерах (застойная спленомегалия), уплотнение. На разрезе пульпа не даёт соскоба. Развивается цианотическая индукция селезёнки. При гистологическом исследовании фолликулы атрофированы, красная пульпа склерозирована, полнокровна. Эти изменения особенно выражены при портальной гипертензии.

Интересные статьи:

- 1) [Изменения в органах при сахарном диабете](#)

2) [Неврогенные болевые синдромы](#)

3) [Влияние токсических веществ и опухолей на ЦНС](#)