

Флегмона — гнойное диффузное воспаление с пропитыванием и расслаиванием тканей гнойным экссудатом. Образование флегмоны зависит от патогенности возбудителя, состояния защитных систем организма, структурных особенностей тканей, где возникла флегмона и где есть условия для распространения гноя. Флегмона обычно возникает в подкожно-жировой клетчатке, межмышечных прослойках, стенке аппендикса, мозговых оболочках и т.п.. Флегмону волокнисто-жировой клетчатки называют целлюлитом. **Флегмона бывает двух видов:**

мягкая, если преобладает лизис некротизированных тканей;

твёрдая, когда в воспалённой ткани возникает коагуляционный некроз и постепенное отторжение тканей.

♦ **Осложнения флегмон.** Возможен тромбоз артерий, при этом возникает некроз поражённых тканей, например, гангренозный аппендицит. Нередко распространение гнойного воспаления на лимфатические сосуды и вены, в этих случаях возникают гнойные тромбофлебиты и лимфангиты. Флегмоны ряда локализаций под влиянием силы тяжести гноя могут стекать по ходу [мышечно-сухожильных влагалищ](#)

нервно-сосудистых пучков, жировых прослоек в нижележащие отделы, образуя там скопления, не заключённые в капсулу (холодные абсцессы, или натёчники). Чаше такое распространение гноя вызывает острое воспаление органов или полостей, например, гнойный медиастинит — острое гнойное воспаление клетчатки средостения. Отторжение некротизированных и коагулированных тканей при твёрдой флегмоне может привести к кровотечению. Иногда возникают осложнения, связанные с тяжёлой интоксикацией, всегда сопровождающей гнойное воспаление.

♦ **Исходы.** Заживление флегмонозного воспаления начинается с его отграничения с образованием грубого рубца. Обычно флегмону удаляют хирургическим путём с последующим рубцеванием операционной раны. При неблагоприятном исходе возможна генерализация инфекции с развитием сепсиса.



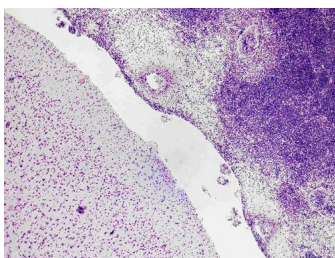

Гнойный лептоменингит и энцефалит. Окраска гематоксилином и эозином



Интересные статьи:

- 1) [Алкогольное поражение печени](#)

- 2) [Морфогенез гемохроматоза](#)

3) [Морфология опухоли](#)